

Caso Clínico

Case Report

Direndra Hasmucrai¹
Ana Cristina Mendes²
Isabel Correia²
Teresinha Evangelista^{3*}
António Bugalho de Almeida⁴

Envolvimento pulmonar na polimiosite

Pulmonary disease in polymyositis

Recebido para publicação/received for publication: 09.09.21

Aceite para publicação/accepted for publication: 10.01.04

Resumo

Introdução: A polimiosite (PM) e a dermatomiosite são classificadas como miopatias inflamatórias idiopáticas. O envolvimento pulmonar por PM é pouco frequente, estando descrito na literatura em cerca de 10% de casos.

Os autores apresentam um caso de uma mulher de 75 anos, com queixas de febre, perda ponderal, artralhas, mialgias e diminuição simétrica e proximal da força muscular com impotência funcional dos membros superiores e inferiores, com início um mês antes do internamento. Apresentava infiltrados pulmonares na telerradiografia de tórax. Após estudo exaustivo estabeleceu-se o diagnóstico de envolvimento pulmonar na forma de pneumonia organizativa por PM. Efectuou-se corticoterapia e terapêutica com micofenolato com melhoria clínica, analítica e radiológica.

Abstract

Introduction: Polymyositis and dermatomyositis are classified as idiopathic inflammatory myopathies. Interstitial lung disease is rare and is described in the literature in about 10% of cases.

The authors describes a case of 75 year old woman presenting with one month evolution of fever, weight loss, arthralgia, myalgia and symmetric and proximal muscle weakness of upper and lower limbs. Nonspecific interstitial changes was found in chest X-ray. After exhaustive study, the diagnosis of pulmonary involvement in the form of organizing pneumonia by polymyositis, was established. Glucocorticoids and mycophenolate were prescribed with good clinical, analytical and radiological outcome.

Conclusion: In this case, it was the changes in the chest X-ray in a patient without respiratory sym-

¹ Interno do complementar de Pneumologia

² Assistente Hospitalar Graduada de Pneumologia

³ Assistente Hospitalar de Neurologia

⁴ Director de Serviço de Pneumologia I

Serviço de Pneumologia I, Hospital de Santa Maria, CHLN, Lisboa, Portugal.

* Serviço de Neurologia, Hospital de Santa Maria, CHLN, Lisboa, Portugal.

e-mail: diren2000@yahoo.com.br

Conclusão: Neste caso, foi a alteração na telerradiografia de tórax numa doente sem sintomatologia respiratória que levou ao estudo exaustivo até ao diagnóstico de PM, realçando mais uma vez a importância da telerradiografia no rastreio de patologias de outros foros.

Rev Port Pneumol 2010; XVI (4): 671-677

Palavras-chave: Polimiosite, telerradiografia do tórax, diagnóstico, prognóstico.

ptomatology, that conducted to exhaustive study to polymyositis diagnosis, enhancing once again the importance of X-ray in the screening of pathologies of other systems.

Rev Port Pneumol 2010; XVI (4): 671-677

Key-words: Polymyositis, chest X-ray, diagnosis, prognosis.

Introdução

A polimiosite e a dermatomiosite (DM) são classificadas como miopatias inflamatórias idiopáticas (MII)^{1-3,5-7,8-10}. A sua prevalência é estimada em 1 por 100 000 habitantes e é mais frequente no sexo feminino na relação de 2:1. Nos adultos, o pico de incidência ocorre entre os 40 e os 50 anos, embora qualquer faixa etária possa ser afectada².

Em 1975 Bohan e Peter formularam critérios de classificação, que incluem^{2,4}: fraqueza muscular proximal e simétrica, elevação sérica de enzimas musculares, electromiografia com alterações miopáticas, alterações características na biópsia muscular com ausência de sinais histológicos de outras miopatias e *rash* típico da DM (sinal de Gottron, sinal de Shawl, *rash* heliotrópico e eritrodermia generalizada). O diagnóstico definitivo de PM é estabelecido quando estão presentes quatro dos cinco primeiros critérios e o de DM quando estão presentes os cinco critérios. Estão descritas três categorias de autoanticorpos miosite específicos.

Destes, os anticorpos anti-sintetase anti-Jo-1 é o que está fortemente associados à doença intersticial pulmonar

Os autores descrevem o caso clínico de uma doente com envolvimento pulmonar por PM, o que é pouco frequente. Na literatura este envolvimento está descrito em cerca de 10% dos casos de DM e PM e que agrava substancialmente o prognóstico^{3,8-10}.

Caso clínico

Doente de 75 anos, sexo feminino, raça caucasiana. Inicia as suas queixas um mês antes do internamento com febre de predomínio vespertino quantificada em 38,5°C, astenia, adinamia, anorexia não selectiva, artralguas das grandes articulações, mialgias e mal-estar geral. Negava queixas de tosse, expectoração, dispneia ou dor torácica. Por quadro de síncope precedida de vertigens, náuseas e sudorese profusa, é conduzida ao serviço de urgência central (SUC). No SUC realiza TC-CE que era normal para o grupo etário

e tem alta orientada para consulta de Medicina.

Na consulta de Medicina (2 semanas antes do internamento), é-lhe diagnosticada infecção urinária sem agente isolado e é empiricamente medicada com cefradina, sem melhoria.

Por agravamento das queixas referidas, manutenção da febre, perda ponderal de cerca de 2 kg, lipotimias de repetição e diminuição simétrica e proximal da força muscular dos membros superiores e inferiores com impotência funcional, é medicada com levofloxacina, que cumpriu durante uma semana, sem melhoria. Por contínuo agravamento do quadro, apesar da medicação prescrita e pela evidência de infiltrados pulmonares, é internada (25/07/08).

Negava outras queixas de órgãos ou sistemas, nomeadamente tosse, expectoração, dor torácica ou palpitações.

Dos antecedentes pessoais apresentava colesteatoma do ouvido esquerdo (operado há 48 anos), nódulo na corda vocal (seguida na ORL), hérnia do hiato com doença do refluxo gastroesofágico, infecções urinárias de repetição, doença de Bowen da perna esquerda (operada em Janeiro de 2005), cirurgia a cataratas em Novembro de 2007 (complicada de uveíte e xeroftalmia do olho esquerdo).

Da história epidemiológica e social tratava-se de doente doméstica, não fumadora, sem hábitos etílicos ou toxifílicos e sem contacto conhecido com aves ou fungos, negava tuberculose ou outros contactos epidemiológicos.

Ao exame objectivo apresentava-se emagrecida, hemodinamicamente estável, com tensão arterial e frequência cardíaca em decúbito de 100/50 mmHg e 83 bat/min,

respectivamente, e na posição ortostática de 92/65 mmHg e 115 bat/min, respectivamente. À auscultação pulmonar, de referir ferveores crepitantes no terço inferior do hemitórax esquerdo. Os membros superiores apresentavam acentuada diminuição proximal e simétrica da força acompanhada de hipotonia muscular e impotência funcional e ainda dor à mobilização dos ombros. Os membros inferiores apresentavam incapacidade funcional por dor à mobilização e acentuada diminuição proximal e simétrica da força. Estas alterações condicionavam total dependência da doente para todas as actividades. Sem outras alterações ao exame físico.

Analicamente salientava-se PCR 1,7 mg/dL, VS 63 mm/1^a h, AST 443 U/L, ALT 226 U/L, LDH 2445 U/L, CK 7489 U/L, CKMB 110 ug/L, D-dímeros 2,99 µg/ml e nitritos positivos na urina. A gasometria em ar ambiente era normal, com paO₂ 77,1 mmHg. ECG em ritmo sinusal com FC 93 bpm. A telerradiografia de tórax (PA e perfil) mostrava infiltrado intersticial bibasal e área de hipotransparência heterogénea de cerca de 3 cm de comprimento e 3 de largura na base do campo pulmonar esquerdo, sem broncograma aéreo (Fig. 1).

Durante o internamento efectuou:

- O estudo de autoimunidade que mostrou positividade para ANA na diluição de 1/320. Os restantes anticorpos, incluindo anti-histonas, anti-Ro, anti-LA, anti-Sm, anti-Scl-70, anti-Jo-1, anti-RNP-Sm, anti-RNP-70, anticentrómero, antimitocondria, antímúsculo liso e anticito-plasma, foram negativos.
- Na urocultura isolou-se *E. coli*. A hemocultura foi negativa. A mioglobina sérica,

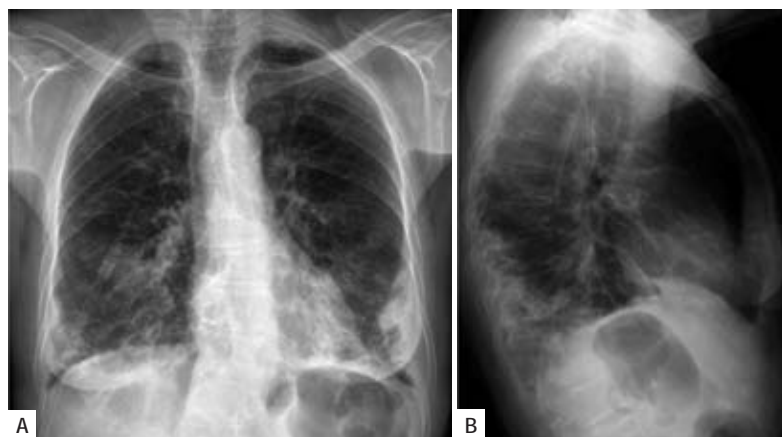

Fig. 1 – Telerradiografia do tórax PA (A) e perfil (B) na altura do internamento

mioglobina urinária e aldolase estavam elevadas (2899 µg/ml, 169 µg/ml e 83,4 U/L, respectivamente).

- O estudo serológico mostrou IgG positivos anti-CMV, antiadenovírus e anti-herpes I. Os restantes anticorpos, incluindo *C. pneumoniae*, *C. burnetti*, Echovírus, parvovírus, *legionella* e *Mycoplasma pneumoniae*, foram negativos.
- A prova de função respiratória (PFR) foi normal. A DLCO e a pressão inspiratória e expiratória máxima estavam diminuídas (39 mmol/min/kPa, 18 kPa e 28 kPa respectivamente).
- A broncofibroscopia (BFC) mostrou que tanto a pirâmide basal da árvore brônqui-

ca direita como da esquerda apresentava confluência das pregas posteriores, mucosa hiperemiada e secreções brônquicas (SB), mucosas bilaterais em pequena quantidade, que se aspiraram. Realizou-se lavado broncoalveolar (LBA) e biópsias brônquicas (BB) ao nível da pirâmide basal direita. O exame bacteriológico, micobacteriológico e micológico das SB, LBA e BB, tanto directos como culturais, foram negativos. O exame anatomo-patológico das SB e BB foram negativos para células neoplásicas.

- A tomografia computadorizada (TC) de tórax (Fig. 2) mostrou reforço do retículo, sobretudo nos lobos inferiores (LI), onde se vêem imagens em “vidro despolido” e espessamentos interlobulares, bem como opacidades dispersas de contornos mal definidos, uma ou outra com alguns broncograma aéreo, de preferência justapleural e nos LIs. Mostrou também discreto espessamento pleural à direita nos andares superiores.
- Por se tratarem de lesões periféricas e a broncofibroscopia ter sido negativa, realizou biópsia aspirativa transtorácica (BATT) ao nível da lesão do lobo inferior esquerdo, que se complicou de lâmina de pneumotórax e se resolveu com tratamento conservador.

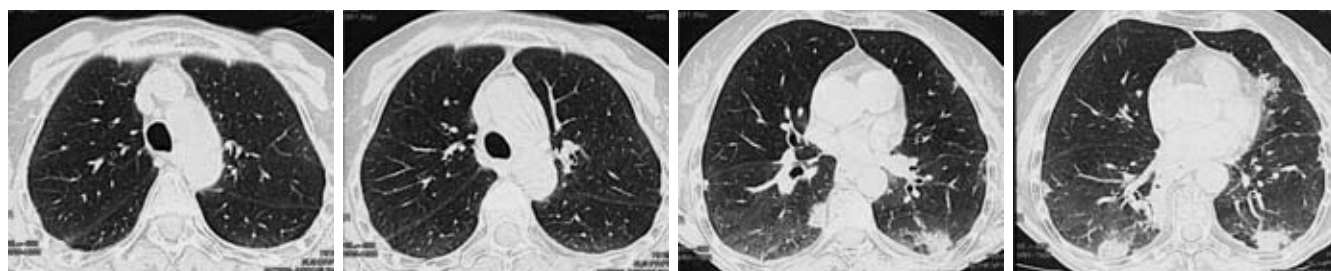

Fig. 2 – TC de tórax na sequência da investigação

- Para esclarecimento das lipotimias de repetição realizou *holter* de 24 horas, que foi normal, ecocardiografia transtorácica, que não apresentava alterações significativas para o grupo etário (PSAP 37 mmHg) e TC cranioencefálica, que não evidenciou lesões isquêmicas recentes.
- Para esclarecer as alterações hepáticas, fez o estudo de hepatites virais que apenas mostrou positividade da IgG para hepatite A. Realizou também ecografia hepática, que foi normal.

O relatório anatomopatológico de BATT mostrou que os aspectos observados eram compatíveis com doença do interstício pulmonar. Dada a pequena dimensão da amostra, não foi possível classificação mais precisa do tipo de doença em causa.

Por apresentar diminuição acentuada da força dos grupos musculares proximais, realizou electromiografia (EMG) que mostrou aspectos compatíveis com diagnóstico de miosite. Realiza biópsia de músculo deltóide esquerdo, que mostrou na coloração de HE e tricrómio de Gomori o músculo muito alterado com muitas fibras em necrose, miofagocitose e infiltrado mononuclear predominante nos septos do perimísio e componente perivascular com invasão de parede dos vasos, sendo a maior parte do infiltrado CD8 +, concluindo tratar-se de polimiosite (Fig. 3).

Instituiu-se corticoterapia (C) na dose de 60 mg/dia e azatioprina (A) na dose de 50 mg/dia, com aumento progressivo das doses. Dois dias depois assistiu-se a melhoria analítica (CK, AST, ALT, LDH e CKMB) significativa. Duas semanas depois suspendeu-se azatioprina por intolerância hepática sintomática. Não realizou imunoglobulina,

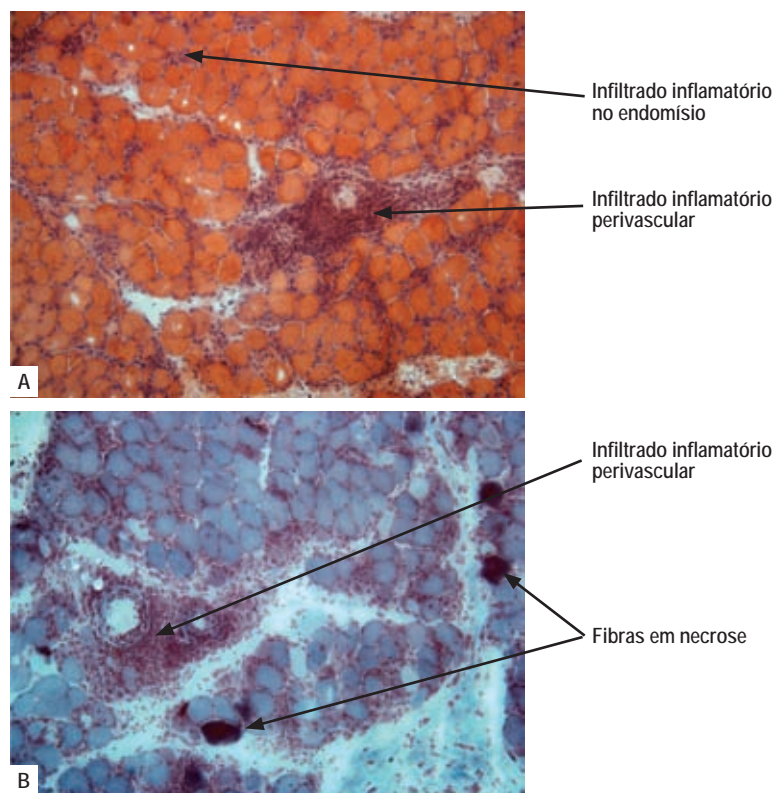

Fig. 3 – Imagens histológicas de biópsia muscular. A: coloração de hematoxilina-eosina. B: coloração de tricómio de Gomori

por convicção religiosa. Cinco dias após a suspensão de azatioprina, inicia micofenolato na dose de 1 gr 12/12 h, que ainda mantém, com melhoria clínica, analítica (normalização de CK e redução muito importante de AST, ALT, LDH e CKMB – Quadro I) e radiológica (Fig. 4).

Discussão

Os doentes com PM podem apresentar, além dos quatro primeiros critérios descritos por Bohan e Peter, sintomas gerais, como febre, perda de peso, fenómeno de Raynaud e poliartrite inflamatória não erosiva^{2,4}. No doente em estudo, estavam presentes os quatro critérios de Bohan

Quadro I – Evolução analítica

	27/07	08/08	21/08	26/08	25/09
CK (U/L)	7489	2926	4748	2153	80
AST (U/L)	443	287	268	113	36
ALT (U/L)	226	276	361	296	50
LDH (U/L)	2445	2516	2448	2078	639
CKMB (µg/L)	110				12,3

A – azatioprina; C – corticóides

e Peter para o diagnóstico definitivo de PM e alguns dos sintomas gerais, como febre, perda de peso e poliartrite inflamatória não erosiva. O compromisso respiratório pode ocorrer na forma de doença intersticial pulmonar (padrão histológico de pneumonia intersticial não específica, pneumonia intersticial usual, pneumonia organizativa ou lesão alveolar difusa) ou por fraqueza dos músculos respiratórios (da parede torácica e diafragma)^{3,8-10}. No presente caso, o compromisso respiratório ocorreu das duas formas, isto é, na forma de doença intersticial pulmonar com padrão histológico de pneumonia organizativa (documentada pela telerradiografia e TC de tórax) e na forma de fraqueza dos músculos

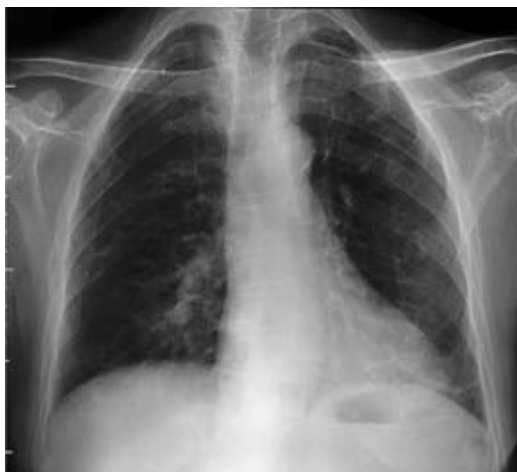

Fig. 4 – Telerradiografia PA de tórax duas semanas após início de micofenolato

respiratórios (documentada pela PI e PE máximas na PFR).

Laboratorialmente observa-se elevação de CK, LDH, aldolase, AST e ALT. Os doentes com miosite podem ter CKMB sérico elevado devido a regeneração muscular. Oitenta a noventa por cento de doentes com MII têm anticorpos contra miosina e mioglobina. Os anticorpos antinucleares (ANA) estão presentes em mais de 80% dos doentes. Estão descritas 3 categorias de autoanticorpos miosite específicos: anticorpos antissintetase (incluindo anti-Jo-1, são os mais comuns e estão fortemente associados a doença intersticial pulmonar), anticorpos antipartículas reconhecedoras de sinal (anti-SRP, associados a miopatia grave e doença agressiva de difícil controlo) e anticorpos anti-Mi2 (ocorre apenas em doentes com DM e respondem bem ao tratamento)²⁻⁴. Neste doente observou-se elevação de todas as enzimas do músculo esquelético. O único autoanticorpo positivo foi ANA. Mesmo o anti-Jo-1, que reflecte o envolvimento pulmonar, era negativo. Este resultado negativo do anti-Jo-1 pode permanecer ao longo da doença e significar apenas que a doença está no início, podendo positivar posteriormente.

Na PFR observa-se alteração ventilatória do tipo restritivo, com diminuição acentuada da capacidade de difusão². Nesta doente estava presente a diminuição de DLCO.

A EMG, útil na escolha do local da biópsia muscular, mostra aumento da irritabilidade da membrana^{2,4} observada nesta doente. Na telerradiografia de tórax observa-se infiltrado intersticial reticulonodular predominante nas bases. Na TC de tórax pode observar-se vidro despolido, consolidação, opacidades lineares irregulares ou favo-de-mel^{2,3,8-10}.

Na PM não há deposição de imunocomplexos, a resposta é mediada por células citotóxicas CD8+ e o infiltrado celular é predominantemente intrafascicular. As fibras musculares alteradas estão espalhadas ao longo do fascículo. Contrariamente, a DM é considerada como sendo mediada por resposta humoral onde o infiltrado inflamatório composto por linfócitos B e T CD4+, se localiza predominantemente na região perifascicular, podendo causar atrofia e fibrose do fascículo. As fibras musculares alteradas são usualmente agrupadas numa porção do fascículo, sugerindo microenfartes^{2,4}. Neste doente, a biópsia muscular, onde se observou que a maior parte do infiltrado inflamatório era CD8 positivo, estabeleceu o diagnóstico.

Cerca de 50% de doentes com doença intersticial pulmonar respondem bem aos corticóides. Nos casos de envolvimento intersticial ligeiro, poder-se-à associar azatioprina ou metotrexato. Nos casos de envolvimento grave, recomenda-se a associação de ciclofosfamida ou tacrolimus e, nos casos que não respondem a estes tratamentos, imunoglobulina, rituximab ou micofenolato^{1,3,5-7,8-10}. Nesta doente foi necessário a associação de corticóide com micofenolato para se obter o controlo da doença, visto ter desenvolvido intolerância hepática a azatioprina. A doença pode ser monocíclica (20% de doentes), policíclica (20% de doentes) ou crónica (nos restantes)⁴. Aguardamos para ver a evolução nesta doente.

Em conclusão, no caso clínico descrito, foi a impotência funcional em doente com alteração na telerradiografia de tórax e sem sintomatologia respiratória que levou ao estudo exaustivo até ao diagnóstico de PM. Tratava-se de doente que antes do início do tratamento tinha incapacidade funcional total e que 2 meses após o início do tratamento já estava em ambulatório, sem qualquer restrição por fraqueza ou dor muscular.

Bibliografia

1. Marc LM, Stacy AR. Initial treatment of dermatomyositis and polymyositis in adults. UpToDate, 2008.
2. Marc LM. Clinical manifestations and diagnosis of adult dermatomyositis and polymyositis. UpToDate, 2008.
3. Marc LM. Pulmonary disease in dermatomyositis and polymyositis. UpToDate, 2008.
4. Elsevier. Clinical immunology. Online, 2008.
5. Bunch, TW, Worthington, JW, Combs, JJ, *et al.* Azathioprine with prednisone for polymyositis, *Ann Intern Med* 1980; 92:265.
6. Troyanov, Y, Targoff, IN, Tremblay, JL, *et al.* Novel classification of idiopathic inflammatory myopathies based on overlap syndrome features and autoantibodies: analysis of 100 French Canadian patients. *Medicine (Baltimore)* 2005; 84:231.
7. Isenberg, DA, Allen, E, Farewell, V, *et al.* International consensus outcome measures for patients with idiopathic inflammatory myopathies. Development and initial validation of myositis activity and damage indices in patients with adult onset disease. *Rheumatology (Oxford)* 2004; 43:49.
8. Love, LA, Left, RL, Fraser, DD, *et al.* A new approach to the classification of idiopathic inflammatory myopathy: Myositis-specific autoantibodies define useful homogeneous patient groups. *Medicine* 1991; 70:360.
9. Nanbu, Y, Mouri, M, Toga, H, *et al.* Gender and underlying disease affect the frequency of the concurrence of adult polymyositis/dermatomyositis and interstitial pneumonia. *Chest* 1994; 106:1931.
10. Marie, I, Hachulla, E, Cherin, P, *et al.* Interstitial lung disease in polymyositis and dermatomyositis. *Arthritis Rheum* 2002; 47:614.